



泉州市正骨医院援疆专家涂银勇： 仁心仁术显“正”德，妙手回春谱佳话

文章来源 / 新疆昌吉市人民医院
医院微信公众号

在新疆昌吉市人民医院，有一位备受患者赞誉的“正”人君子，他就是来自我们泉州市正骨医院的援疆专家、中医针灸科副主任涂银勇。

涂银勇医生的“正”体现在两个方面：一方面，他来自泉州市正骨医院，作为南少林正骨手法的传承医院，在全国骨科领域享有盛誉，承载着悠久的历史 and 精湛的医术；另一方面，他在脊柱小关节紊乱、颈、肩、腰、腿等疾病的诊治上有方法、有办法，凭借仁心仁术获得了患者的一致好评。

春节过后，涂银勇医生重返新疆昌吉市人民医院的工作岗位，便全身心投入到临床工作中。他每周安排三个半天的门诊，其他时间则留在科室里，为管床医生解决患者的诊疗难题，提供专业的治疗方法。

近期，他接诊了一位59岁的付阿姨，这是一位深受肩痛



困扰的患者。付阿姨右侧肩关节疼痛、活动受限已4个多月。起初，疼痛较为轻微，患者并未重视。然而，随着时间推移，疼痛逐渐加剧，穿衣及梳头都变得异常困难，夜间疼痛难忍，严重影响了睡眠。付阿姨曾辗转多地求医，接受过针刺、针刀、理疗等治疗，但效果均不理想，最终慕名来到新疆昌吉市人民医院中医针灸科。

经涂医生详细查体及影像资料检查，付阿姨被确诊为“右侧粘连性肩关节囊炎、右侧肩袖损伤”。通过对病情的全面评估，涂医生认为患者肩袖撕裂程度尚未达到手术指征。在与患者及家属充分沟通病情后，他决定给予付阿姨收住院治疗。

在住院期间，涂主任与曹东医生联手，为付阿姨实施了超声引导下的“右肩关节腔滑液体扩张”及静脉全麻下的“右肩关节粘连松解术”。术后，涂医生为付阿姨安排了冰敷、抗炎以及配合康复锻炼等综合治疗。经过1周的精心治疗，付阿姨的肩关节疼痛及活动度有了明显改善，她带着满意的笑容出院了。

出院时，付阿姨拿着一张手写的“推荐信”，这封信字迹工整，朴实的文字表达了她真挚的情感：“作为医生，您们不仅看到了病，还看到了人，作为一名患者，我是多么幸运……”这对我们医院的医疗工作无疑是最大的肯定，也是对医生最

高的褒奖。同样作为肩周炎患者的孙先生，也为涂医生及主治医生韩璇雪送来了锦旗，表达深深的感谢。

涂医生虽在新疆昌吉市人民医院工作仅短短两个月，却已诊治了百余名因颈、肩、腰部酸痛和功能受限的患者。凡是他诊治过的患者，无不感慨：“不愧是专家啊，这手法，几下子我脖子就不疼了！”“我这个肩周炎折磨我这么长时间，涂主任几天治疗下来，我终于可以睡个好觉了！”

在忙碌的接诊之余，涂医生还为新疆昌吉市人民医院科室人员开展小讲课，将中医正骨手法的理论知识和丰富经验相结合，将日常接诊的案例融入其中，毫无保留地传授工作经验，促进科室整体中医诊疗能力的提升。

慕名找他的患者也逐渐增多，他始终认真对待每一位患者，仔细研究每一个病例，在他眼中，没有“小”毛病，只有更严谨的态度。

诗画传情

一位斜颈患儿

“改斜归正”之求医路



供稿 / 儿童康复科

在泉州市正骨医院儿童康复科，锦旗并不罕见，但一块晶莹剔透的水晶诗匾却让所有人为之动容。当阳光洒在那双托起书本的手上，金色的诗句仿佛在诉说一个关于坚持、信任与奇迹的故事——《妙手回春，改斜归正》：小儿斜颈乱如麻，邓氏妙手巧推拿。旅途坚持得圆满，衷心感谢送锦来。这不仅是家属笔下的赞歌，更是一段跨越城市、历时400多天的治愈之旅，见证了一个家庭从绝望到重燃希望的全过程……

患儿小宇（化名）出生时，头颈就像被无形的手拽向右侧，严重时，小小的右耳几乎贴在肩膀上。父母带着他跑遍周边医院，得到的却是更令人无望的答案：“不是典型斜颈”“手术无效”“可能长大了就自然好”……B超、X线、视力检查均未找到病因，仿佛在宣告：这是一场没有敌人的战争。

转机出现在小宇六个月大时，父母抱着他来到了我院儿童康复科。邓吕中主任的手指轻轻抚过孩子的脖颈，最终确诊其为极易被误诊的“姿势性斜颈”。“能治！”简单的两个字，让濒临崩溃的父母红了眼眶。

从此，石狮市到医院的40公里路程，成了这家子的“希望专线”——总有一辆车风雨无阻地奔驰，只为赶上邓主任的康复治疗。在治疗室里，邓主任每每以推拿手法调整左右经脉阴阳平衡，再配合运动疗法重塑患儿坐姿和站姿。

经过一个月治疗，小宇的脖颈第一次出现了“反抗”地心引力的迹象，头摆正了5度；一年后，这个曾被认为“无法可治”的孩子，头颈姿势基本正常，终于能像普通儿童一样昂首挺胸。“你们托起的不只是孩子的脖子，更是一个家庭的希望！”小宇的母亲感激地说道。

这块水晶诗匾，映照的不仅是一个孩子的康复，更是一段医患携手、共克难关的温暖旅程。在追逐疑难重症、高端技术的时代，那些“不够典型”却困扰万千患者的病症，同样需要被看见、被攻克。邓主任用四百多个日夜诠释了何为“大医精诚”——不是所有疾病都有现成答案，但真正的医者总会为患者劈开一条新路。

12岁男孩新手指重生记

供稿 / 手外科

“十年前的一场意外，让2岁的贝贝（化名）失去了食指末节；十年后，贝贝在泉州市正骨医院完成了右手食指中末节再造手术，没想到十年了小孩的‘新手指’又长回来了！”贝贝的父亲说。

手术由我院手外科医疗学科带头人王道明主任团队主导完成，目前术后已半年多。贝贝恢复良好，全家人都对手术结果十分满意



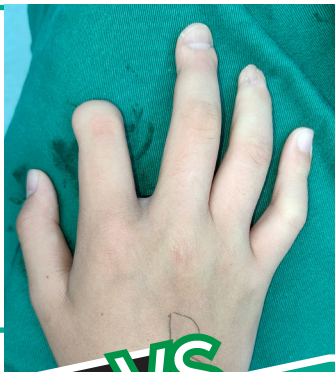

手术前 VS 手术后

“十年之约”埋下重生种子

时间回溯至2014年，当时只有2岁的贝贝因奶茶封口机热压伤导致右手三指（食指、中指和无名指）末节离断，辗转省内多家医院均被告知无法再植。

危急时刻，家长经多人介绍联系找到王道明主任，此时，距离贝贝受伤已经超过了8小

时。凭借丰富的再植经验，王主任连夜为贝贝动手术，历经6小时的努力，最终成功保住两指（中指和无名指），但食指中末节因挤压伤过于严重，指体远端的小血管栓塞而未能再植成功。

当时，王主任便向贝贝爸爸建议，等小朋友长大一些，

可通过“手指全形再造术”，让小朋友重新获得“自然”手指，拥有一个良好的功能和外观。

“全，指十指完整，十趾也完整，手功能良好，足部行走不影响；形，是指外形逼真。”听了王主任的介绍，贝贝爸爸心里多了几许期待与希望。

4小时再造食指中末节

术，血管神经“精雕细琢”，既恢复了手指完整性，又避免了足趾损失。

看着术后的手指，贝贝父母的激动之情溢于言表，忍不住掉下了眼泪。

“既要让手指‘长回来’，

也要尽量让脚趾‘不留痕’！”王主任强调，手术在修复手部外观与功能的同时，也最大程度减少了供区损伤，儿童手指损伤修复需兼顾生长发育与心理需求。



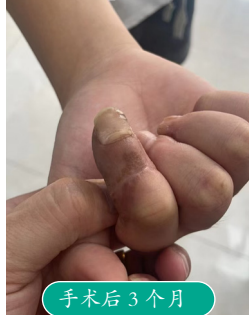

手术后3个月



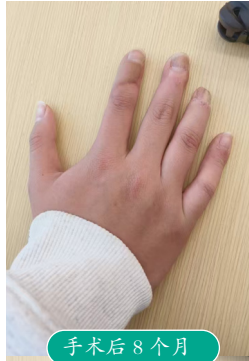

手术后8个月



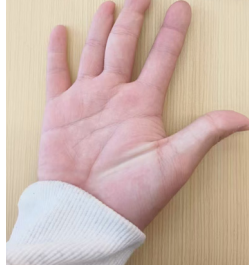

与正骨科普 与传统方法相比 手指全形再造术有什么优势？

与传统方法（直接移植脚趾）不同，全形再造术通过巧妙设计，既保留了足部的外观和功能，又让再造手指更接近原生形态，实现了“取长补短”

的双赢效果。

该技术由我国手足显微外科领域的领军人物——王增涛教授首创，2023年4月，“王增涛名医工作室”落户

我院。名医工作室的成立，为手外科的学科建设与发展提供了技术指导，让老百姓就近享受更便捷、优质的医疗服务。